DEPARTAMETO DE POLICIA DE CESAR AREA DE SANIDAD CESAR
FORMATO UNICO DE AUTORIZACIONES

MBRE DEL E
DECES
CODIGO
62

IRD/250

FECHA			GRADO	APELLIDOS Y NOMBRES DEL USUARIO	
DIA	MES	ANO			
5	11	2019		ALTAMAR LARRAZABAL MARVELIS	
TIPO FUNCIONARIO			CARNET N.	EDAD	
			49.767.543	AÑOS	CARRERA 17 A NO16-17
23-7-20060-19			UNIDAD PRESTADORA DEL SERVICIO		
			IMAGEN RADIOLOGICA Y DIAGNOSTICA S.A S		
TEL			SERVICIO SOLICITADO		
			ECOGRAFIA TRANSVAGINAL		
5891005			ECOGRAFIA MAMARIA		
3175170295			DENSITOMETRIA OSEA		
			ORDEN VALIDA POR 60 DIAS		
VALOR TOTAL			Sujeto de auditoria		
			VALOR EN LETRAS		
MEDICO DE REFERENCIA			SELLO AUTORIZADO		FIRMA USUARIO

Hugo Alberto Moreno P.
Médico Cirujano - S.M. 0
Unilibre - C.C. 77.015.8
Auditor Médico

ÁREA DE SANIDAD CESAR AUTORIZADO

Marvelis Altamar
49767543

Clínica Integral de emergencias
Laura Daniela
Servicio Humanizado por Vocación

Fecha: 28/06/2019
Nombre: Lucrecia Atencio
Identificación:
Empresa: DNAL
Edad: Admisión:

S/ ECOGRAFIA MAMARIA

Dr. Ivan J. Manjarres
GINECOLOGO - OBSTETRA
FELVECA
R.M. 5547 RES. ICFES 30201
C.C. 12.645.597

Clínica Integral de emergencias
Laura Daniela
Servicio Humanizado por Vocación

Fecha: 28/06/2017
Nombre: MUNERO Atencio
Identificación:
Empresa: PONAC
Edad: Admisión:

S/ Fosfuro Tenaz 1

Iván J. Manjarres
GINECÓLOGO - OBSTETRA
MECA
RM 5547 RES. ICFES 3920
C.C. 12.845.597

Clínica Integral de emergencias
Laura Daniela

Servicio Humanizado por Vocación

Fecha: 28/06/2019

Nombre: MURILLO Alfonso

Identificación:

Empresa: POMAC

Edad: Admisión:

S/ DENSITOMETRIA OSEA

Dr. Iván J. Manjarres
GINECÓLOGO - OBSTETRA
FASECA
RM. 5547 / RES. ICFES 3928
C.C. 12.645.597

IMAGEN RADIOLOGICA DIAGNOSTICA S.A.S.

824006480
DIR : Cra 17A No. 16-17 Valledupar - Cesar
PBX : (57) 5 589 10 05 Email: info@irdsas.com

ORIGINAL
Fecha : 15/11/2019
Hora : 06:18 a.m.
Página 1/1

Vence en 30 Días

CLIENTE DEPARTAMENTO DE POLICIA DEL CESAR
NIT 800140623 **Contrato:** 0229
DIRECCIÓN CL 14 15 78

FACTURA DE VENTA FVC 740984

15 nov 2019 06:21 a.m.
Código IPS 200010077901 **Plan** 0229

Paciente 49767543 MARVELIS MARELVIS ALTAMAR LARRAZABAL Tipo: Cédula_Ciudadanía **Ingreso** 889123
Régimen Contributivo **Sexo** Femenino **Edad** 47 Años \ 8 Meses \ 5 Días **F. Nac.** 10/03/1972
Dirección VALLEDUPAR **Teléfono** 3016859393 **Estrato** GENERAL
Autorización IRD250 **Fec Ingreso** 15/11/2019 **Facturador** 1065844219 - ANDRES FELIPE OROZCO ZAMBRANO

CÓDIGO	NOMBRE	CANT	VR UNIT	AJUSTE	VR PAC	VR ENT
	PROCEDIMIENTOS DE DIAGNOSTICOS					
881201	ULTRASONOGRAFIA DIAGNOSTICADEMAMA, CON TRANSDUCTOR DE 7 MHZ O MASMédico : 36516795 - INGRID DALLANA AVILEZ GONZALEZ	1,00	$ 23.897,75	$ 0,25	$ 0,00	$ 23.898,00
881401	ULTRASONOGRAFÍA PELVICA GINECOLOGICA TRANSVAGINALMédico : 7593961 - OLMEDO RAFAEL SAMPER FAJARDO	1,00	$ 19.494,75	$ 0,25	$ 0,00	$ 19.495,00
386012	OSTEODENSITOMETRIA POR ABSORCION DUAL DE RAYOS X [DEXA]Médico : 42494762 - MAYRA TERESA VENCE DE LUQUEZ	1,00	$ 97.431,25	($ 0,25)	$ 0,00	$ 97.431,00

VALOR SUBTOTAL DE SERVICIOS PRESTADOS
VALOR CUOTA DE RECUPERACION
VALOR ANTICIPO
VALOR CUOTA DE RECUPERACION RESPONSABILIDAD DEL USUARIO $ 0,00
VALOR DESCUENTO

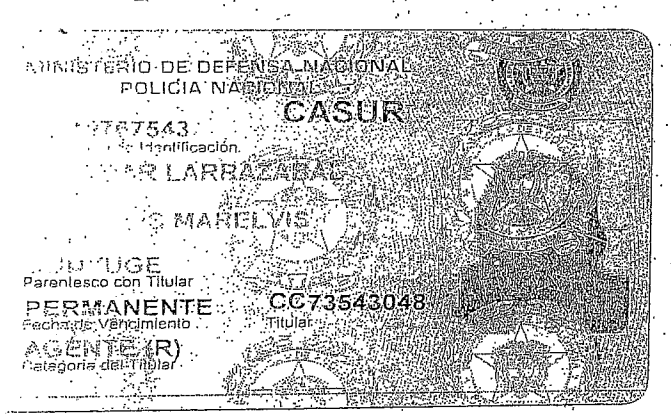
MINISTERIO DE DEFENSA NACIONAL
POLICIA NACIONAL
CASUR
767543
Identificación
R LARRAZABAL
MARELVIS
JUEGE
Parentesco con Titular
PERMANENTE
Fecha de Vencimiento
CC73543048
Titular
AGENTE (R)
Categoria del Titular

REPUBLICA DE COLOMBIA
IDENTIFICACION PERSONAL
CEDULA DE CIUDADANIA
NUMERO
49.767.543
APELLIDOS
ALTAMAR LARRAZABAL
NOMBRES
MARVELIS MARELVIS
FIRMA

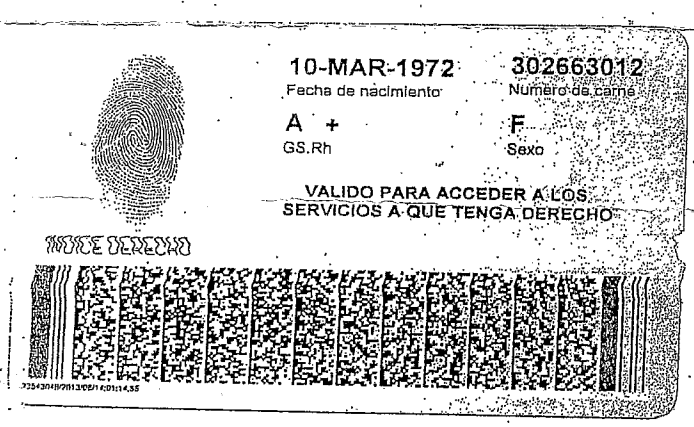
10-MAR-1972
Fecha de nacimiento
302663012
Numero de carne
A +
GS.Rh
F
Sexo
VALIDO PARA ACCEDER A LOS SERVICIOS A QUE TENGA DERECHO
INDICE DERECHO

FECHA DE NACIMIENTO 10-MAR-1972
VALLEDUPAR
(CESAR)
LUGAR DE NACIMIENTO
1.50
ESTATURA
A+
G.S. RH
F
SEXO
14-MAY-1991 VALLEDUPAR
FECHA Y LUGAR DE EXPEDICION
INDICE DERECHO
A-1200100-00289909-F-0049767543-20110407 0026584494A 2 36314500

IMAGEN RADIOLOGICA DIAGNOSTICA S.A.S.

CARRERA 17A No.16 - 17 BARRIO SANTA ANA

Paciente:	ALTAMAR LARRAZABAL, MARVELIS	**ID instalación:**	
Fecha de nacimiento:	10/03/1972 47,6 años	**Médico tratante:**	POLICIA
Estatura / Peso:	157,0 cm 61,0 kg	**Medido:**	15/11/2019 07:52:38 a.m. (13,60)
Sexo / Origen étnico:	Mujer Blanco	**Analizado:**	15/11/2019 07:52:39 a.m. (13,60)

Columna AP Densidad ósea

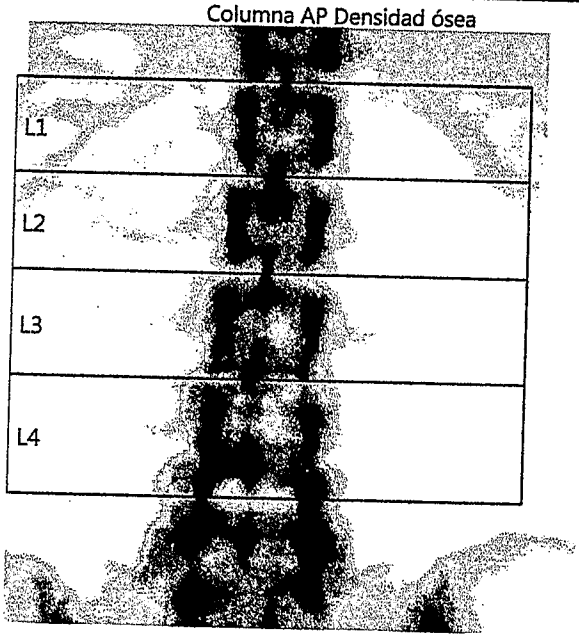

Ref. de la densitometría: L1-L4 (DMO)

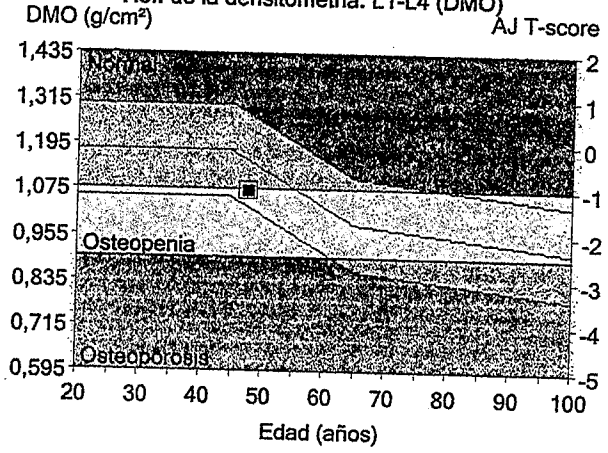

Región	DMO [1] (g/cm²)	Adulto-Joven [2] (%)	Adulto-Joven [2] Puntuación	Ajust. a edad [3] (%)	Ajust. a edad [3] Puntuación
L1	1,080	95	-0,5	98	-0,1
L2	1,084	90	-1,0	93	-0,7
L3	1,084	89	-1,1	93	-0,7
L4	1,043	86	-1,4	89	-1,0
L1-L2	1,082	92	-0,8	96	-0,4
L1-L3	1,083	92	-0,8	95	-0,5
L1-L4	1,069	90	-1,0	93	-0,7
L2-L3	1,084	89	-1,1	93	-0,7
L2-L4	1,066	88	-1,2	91	-0,9
L3-L4	1,060	87	-1,3	91	-0,9

COMENTARIOS: LOS VALORES DE LA DENSIDAD OSEA EN COLUMNA LUMBAR . ANTEBRAZO Y CADERA DERECHA , SE ENCUENTRAN CON UNA BAJA DENSIDAD (OSTEOPENIA) SEGUN PARAMETROS DE LA OMS .

DRA. MAYRA VENCE DE LUQUEZ.

Esta imagen no es para diagnóstico

Impreso: 15/11/2019 07:56:51 a.m. (13,60)76:3,00:50,03:12,0 0,00:9,48 0,60x1,05 19,9:%Grasa=34,8% 0,00:0,00 0,00:0,00

Nombre del archivo: 22h01q6ifp.dfs

Modo de exploración: Estándar;OneScan 37,0 µGy

1 - Estadísticamente 68% de las exploraciones repetidas caen dentro del 1DE (± 0,010 g/cm² para Columna AP L1-L4)

2 - USA (NHANES combinados (edad 20-30) / Lunar (edad 20-40)) Columna AP Población de referencia (v112)

3 - Ajustado para edad, peso (mujeres 25-100 kg), origen étnico

11 - Organización Mundial de la Salud - Definición de osteoporosis y osteopenia en mujeres caucásicas: Normal = Puntuación T igual o superior a -1,0 DE; Osteopenia = Puntuación T entre -1,0 y -2,5 SD; Osteoporosis = Puntuación T igual o inferior a -2,5 DE; (las definiciones de la OMS son válidas sólo si se utiliza una base de datos de referencia de mujeres caucásicas jóvenes y sanas para determinar los T-scores.)

IMAGEN RADIOLOGICA DIAGNOSTICA S.A.S.

CARRERA 17A No.16 - 17 BARRIO SANTA ANA

Paciente:	ALTAMAR LARRAZABAL, MARVELIS	**ID instalación:**	
Fecha de nacimiento:	10/03/1972 47,6 años	**Médico tratante:**	POLICIA
Estatura / Peso:	157,0 cm 61,0 kg	**Medido:**	15/11/2019 07:53:36 a.m. (13,60)
Sexo / Origen étnico:	Mujer Blanco	**Analizado:**	15/11/2019 07:53:51 a.m. (13,60)

Fémur derecho Densidad ósea

Ref. de la densitometría: Cuello (DMO)

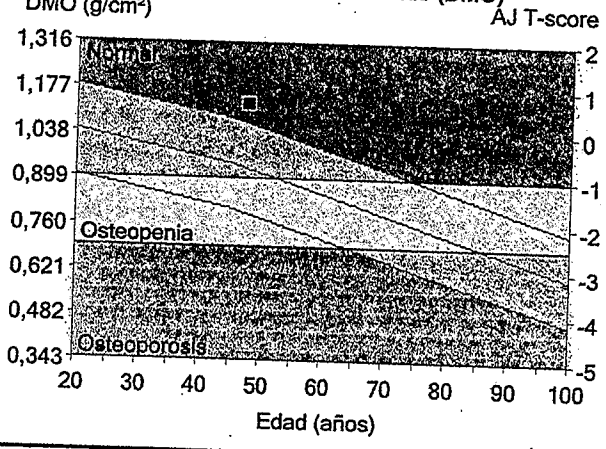

Región	[1] DMO (g/cm²)	[2] Adulto-Joven (%)	[2] Adulto-Joven Puntuación	[3] Ajust. a edad (%)	[3] Ajust. a edad Puntuación
Cuello	1,128	109	0,6	121	1,4
Cuello sup.	1,026	125	1,7	135	2,2
Cuello inf.	1,226	-	-	-	-
Wards	0,948	104	0,3	117	1,1
Troc.	0,769	90	-0,7	97	-0,2
Diafisis	1,312	-	-	-	-
Total	1,096	109	0,7	116	1,2

Comparación de la longitud del eje de la cadera (mm)

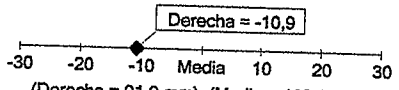

(Derecho = 91,9 mm) (Media = 102,8 mm)

COMENTARIOS:

Esta imagen no es para diagnóstico

Impreso: 15/11/2019 07:55:33 a.m. (13,60)76:3,00:50,03:12,0 0,00:12,84 0,60x1,05 17,1:%Grasa=38,7% 0,00:0,00 0,00:0,00
Ángulo del cuello (grad)= 63
Nombre del archivo: z3h01q6ifp.dff
Modo de exploración: Estándar 37,0 µGy

1 -Estadísticamente 68% de las exploraciones repetidas caen dentro del 1DE (± 0,014 g/cm² para Fémur derecho Cuello)
2 -USA (NHANES combinados (edad 20-30) / Lunar (edad 20-40)) Fémur Población de referencia (v112)
3 -Ajustado para edad, peso (mujeres 25-100 kg), origen étnico
11 -Organización Mundial de la Salud - Definición de osteoporosis y osteopenia en mujeres caucásicas: Normal = Puntuación T igual o superior a -1,0 DE; Osteopenia = Puntuación T entre -1,0 y -2,5 SD; Osteoporosis = Puntuación T igual o inferior a -2,5 DE; (las definiciones de la OMS son válidas sólo si se utiliza una base de datos de referencia de mujeres caucásicas jóvenes y sanas para determinar los T-scores.)

IMAGEN RADIOLOGICA DIAGNOSTICA S.A.S.

CARRERA 17A No.16 - 17 BARRIO SANTA ANA

Paciente:	ALTAMAR LARRAZABAL, MARVELIS	**ID instalación:**	
Fecha de nacimiento:	10/03/1972 47,6 años	**Médico tratante:**	POLICIA
Estatura / Peso:	157,0 cm 61,0 kg	**Medido:**	15/11/2019 07:55:06 a.m. (13,60)
Sexo / Origen étnico:	Mujer Blanco	**Analizado:**	15/11/2019 07:55:18 a.m. (13,60)

Antebrazo Dcho. Densidad ósea

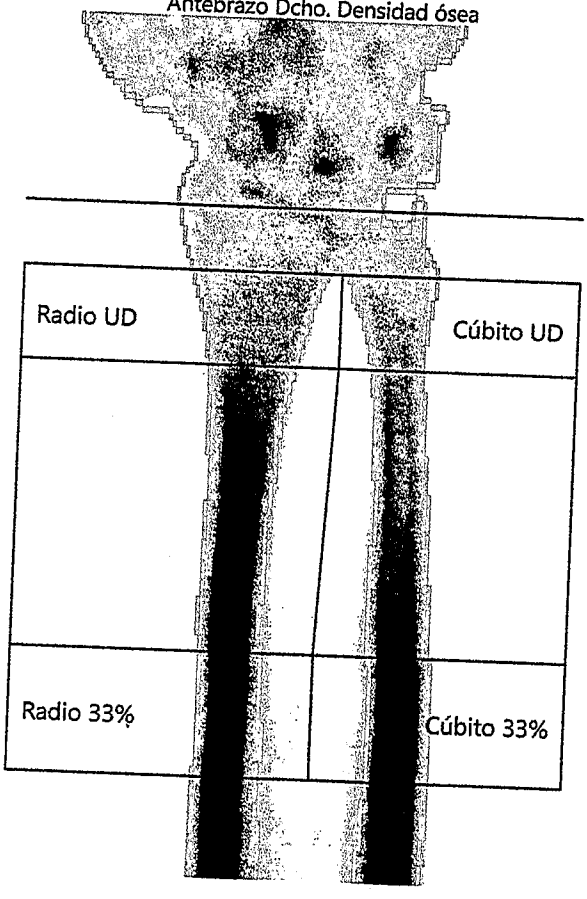

Ref. de la densitometría: Radio 33% (DMO)

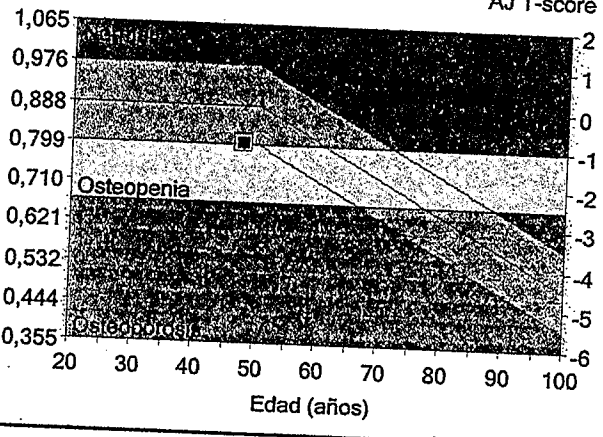

Región	DMO (g/cm²) [1]	Adulto-Joven [2] (%)	Adulto-Joven [2] Puntuación	Ajust. a edad [3] (%)	Ajust. a edad [3] Puntuación
Radio UD	0,520	111	1,1	111	1,1
Cúbito UD	0,452	-	-	-	-
Radio 33%	0,801	90	-1,0	90	-1,0
Cúbito 33%	0,852	-	-	-	-
Los dos UD	0,494	-	-	-	-
Los dos 33%	0,826	-	-	-	-
Radio total	0,696	102	0,2	102	0,2
Cúbito total	0,657	-	-	-	-
Ambos total	0,679	-	-	-	-

COMENTARIOS:

Esta imagen no es para diagnóstico

Impreso: 15/11/2019 07:55:22 a.m. (13,60)76:0,15:50,03:12,0 0,00:6,20
0,60x1,05 5,5:%Grasa=40,2%
0,00:0,00 0,00:0,00
Longitud del antebrazo: 24,9 cm
Nombre del archivo: h6h01q6ifp.dfa
Modo de exploración: Estándar 2,0 µGy

1 - Estadísticamente 68% de las exploraciones repetidas caen dentro del 1DE (± 0,020 g/cm² para Antebrazo Dcho. Radio 33%)
2 - USA (NHANES combinados (edad 20-30) / Lunar (edad 20-40)) Antebrazo Población de referencia (v112)
3 - Ajustado a la edad, origen étnico
9 - Calibración Lunar en uso.
11 - Organización Mundial de la Salud - Definición de osteoporosis y osteopenia en mujeres caucásicas: Normal = Puntuación T igual o superior a -1,0 DE; Osteopenia = Puntuación T entre -1,0 y -2,5 SD; Osteoporosis = Puntuación T igual o inferior a -2,5 DE; (las definiciones de la OMS son válidas sólo si se utiliza una base de datos de referencia de mujeres caucásicas jóvenes y sanas para determinar los T-scores.)

FECHA: 15 DE NOVIEMBRE DE 2019.

NOMBRE : MARVELIS MARELVIS ALTAMAR LARRAZABAL.
IDENTIF : 49767543.
EDAD : 47 AÑOS.
ESTUDIO : ECOGRAFIA DE MAMA.
ORDENADOR : DEPARTAMENTO DE POLICIA DEL CESAR

Se realiza ecografía mamaria con transductor lineal de alta frecuencia, evidenciándose:
Mamas de mediano volumen, de componente estructural fibroglandular.
En mama derecha no se evidenciaron imágenes sólidas, quísticas ni calcificaciones en el parénquima mamario sugestivas de malignidad.
En mama izquierda se visualizó imagen nodular, hipoecogénica, solida, de paredes finas, homogénea, avascular a la evaluación doppler color, localizada en hora II de 10.7mm.
Conducto mamario de calibre normal.
Piel, areola y pezón de aspecto normal.
Prolongaciones axilares libres de imágenes sugestivas de ganglio.

IMPRESIÓN DIAGNOSTICA:

- BI RADS 3.
- Nódulo solido de mama izquierda de probable origen benigno.
- Se sugiere control en 6 meses.

Atentamente;

DR. INGRID DALLANA AVILEZ GONZALEZ.
Medico Radiólogo.
R.M. 20564-04.
YB.